

LAMPIRAN

DOKUMENTASI KASUS



Gambar 1. Penampakan Kandang



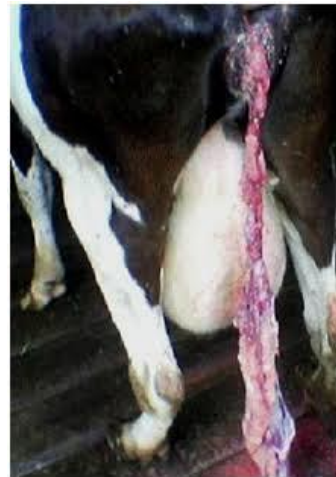

Gambar 2. Plasenta masih menggantung pada vulva



Gambar 3. Proses mengeluarkan plasenta



Gambar 4. Pembersihan dan pengobatan



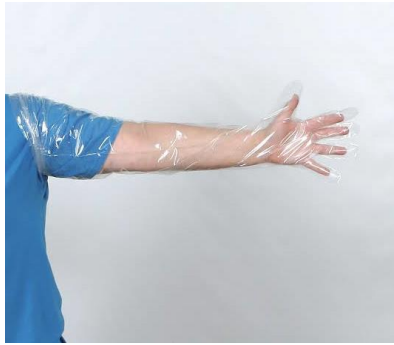

Gambar 5. *Gloves*



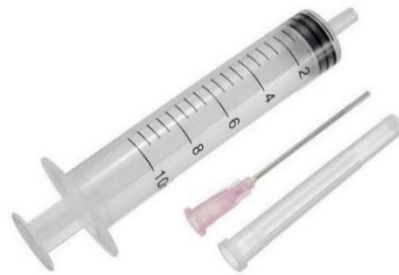

Gambar 6. Spuit 10 ml



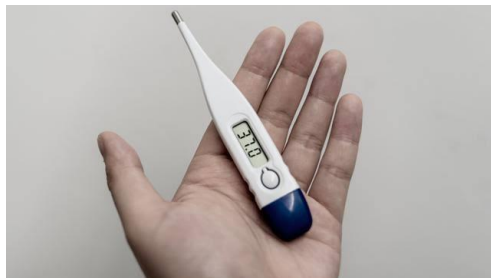

Gambar 7. Termometer



Gambar 8. Alkohol 70%



Gambar 9. Antibiotik VET-OXY LA



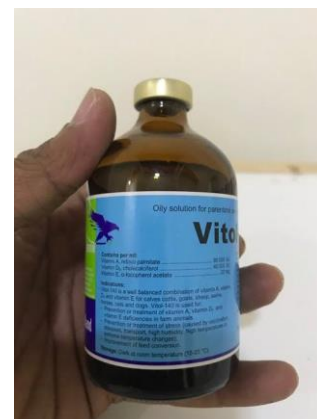

Gambar 10. Vitamin A D dan E